The
Officer's
Academy

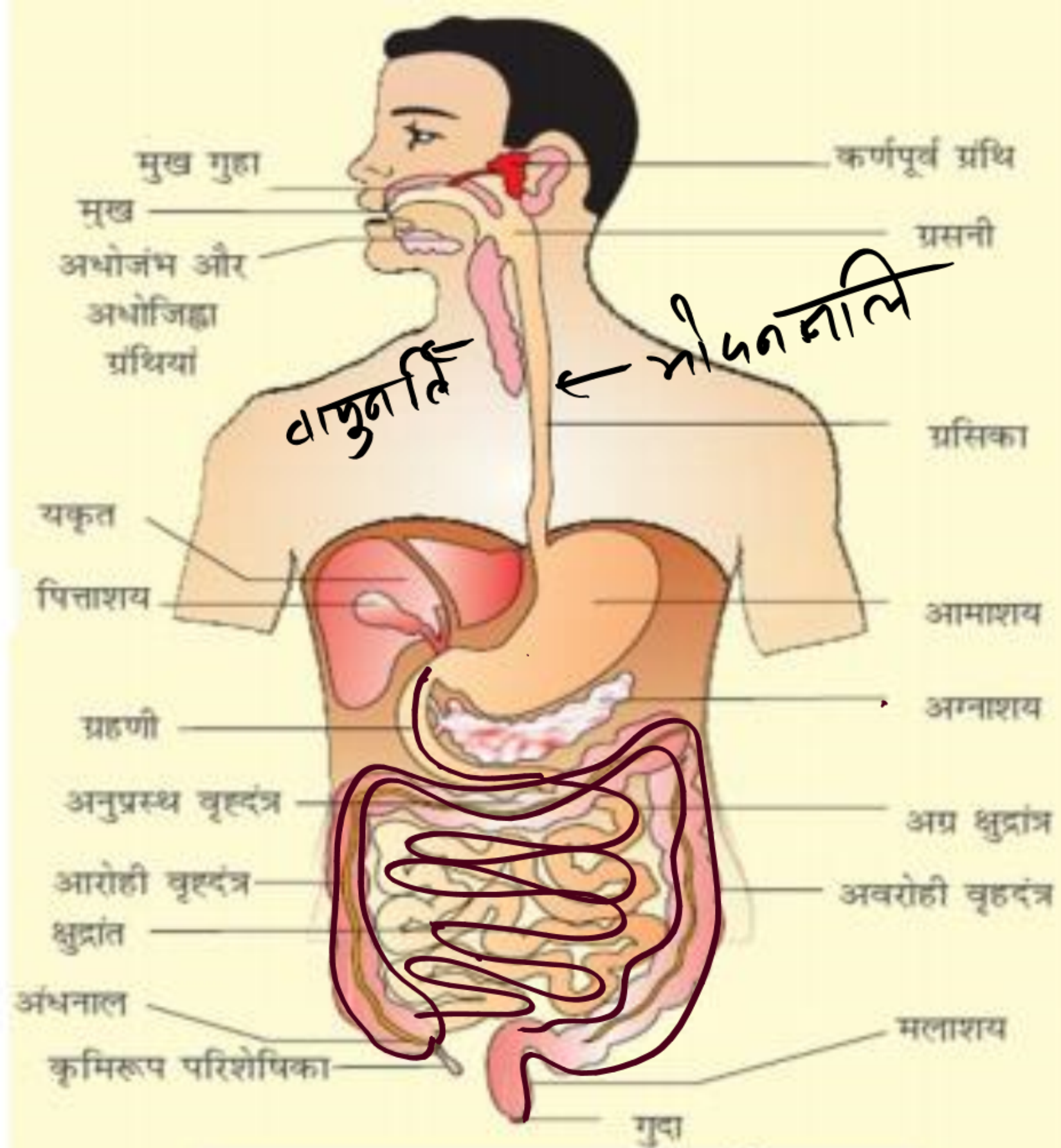

Digestive System(पाचन तंत्र)



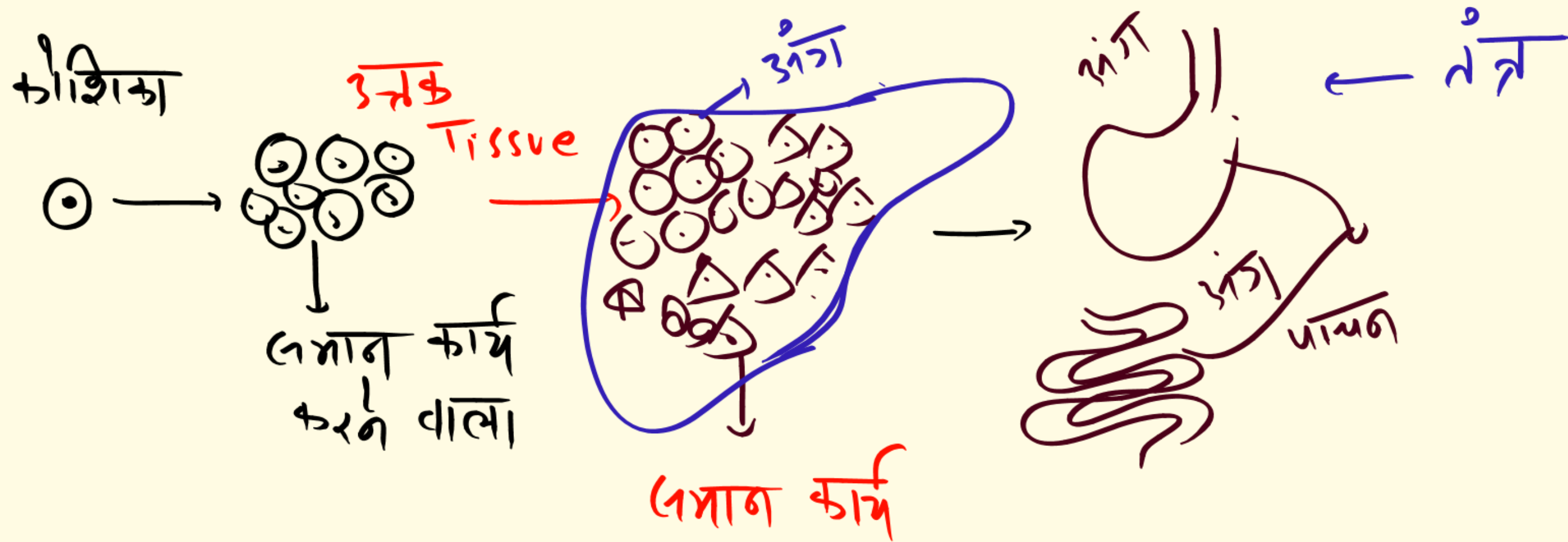

अंगों का वह ग्रुह जो भोजन के पाचन में भाग लेते हैं वह पाचन तंत्र कहलाता है।

पाचन :-> वह प्रक्रिया जिसके द्वारा जटिल भोजन (Complex food) सरल अणुओं में परिवर्तित होता है उसे पाचन कहते हैं।
 (Simple molecules)



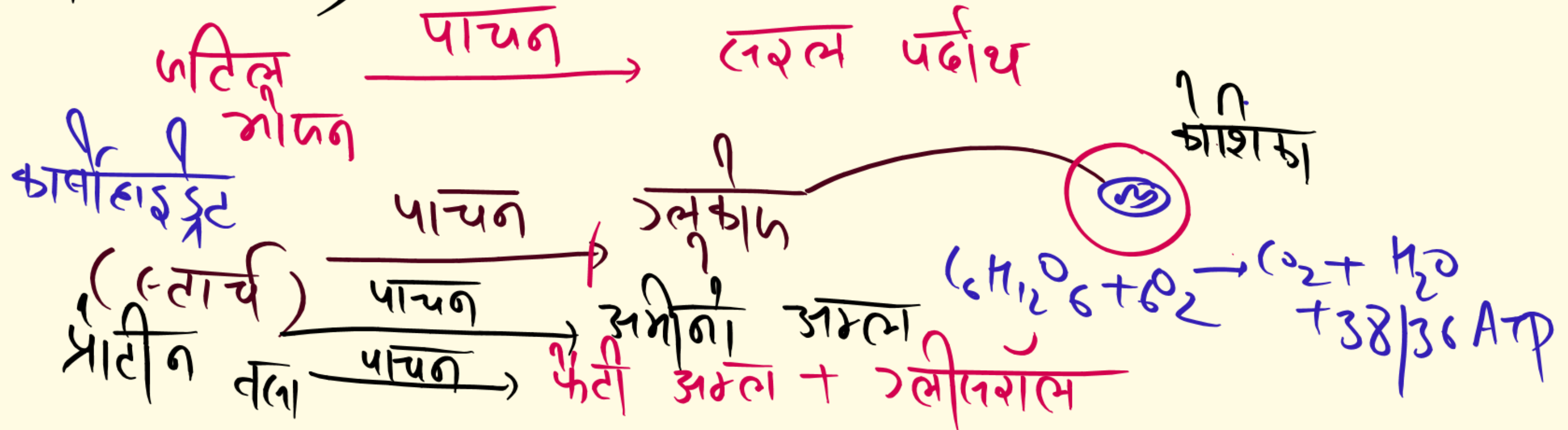

માનવ પાચન તંત્ર



The
Officer's
Academy

A Renowned Institute for
UPSC & BPSC

આહારનાલ
Alimentary Canal

પાચન ગ્રંથિઓ
Digestive gland

મુલક ગુહ (oral cavity)
↓
ગ્રાંથી (pharynx)
↓
મીડન ગાત્રી (oesophagus)
જે આત્રગાત્રી
↓
અમાશય (Stomach)

ગુદા Anus
↑
વડી આંત્ર large intestine
↑
ચોટી આંત્ર (Small Intestine)

- (i) ભાર ગ્રંથિ (salivary gland)
- (ii) પાચક ગ્રંથિ (gastric gland)
- (iii) આંત્રરોપી ગ્રંથિ (Pancreatic gland)
- (iv) યકૃત (liver)

मुख गुहा →
 (oral cavity)

जल तालु ले बनती है
 लार पीन ले बनती है,
 दंत का लैट उपस्थित होता है।

04 टंक
 भागव → 32

Dental
 formula
 (दंत सूत्र)

मुख गुहा में लार ग्रंथियों का द्राव पाया
 जाता है जो मुख्य रूप से मौदन में उपस्थित
 स्तार्च का पाचन करते हैं।

8123

2123



The
Officer's
Academy

A Renowned Institute for
UPSC & BPSC

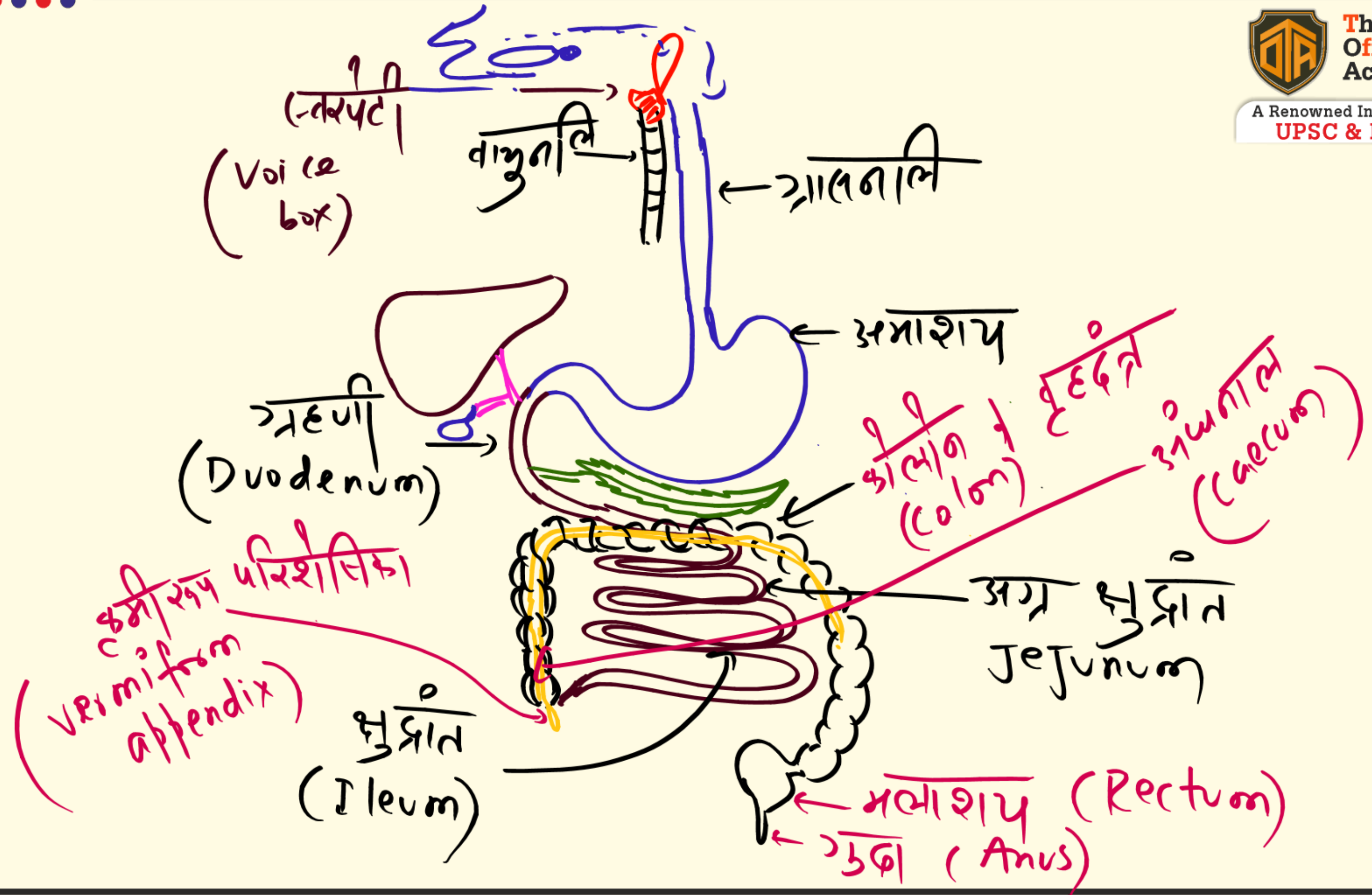

Buccal cavity (मुख गुहा)



The
Officer's
Academy

$$(2123) \times 4 = 32$$



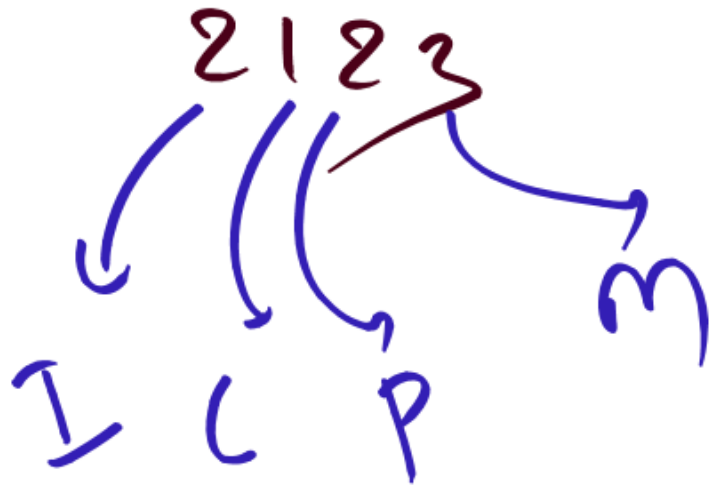

I = Incisor
(छंदन)
(- canine)

P → Pre molar
(अग्र चवर्गक)
M → चवर्गक (molar)



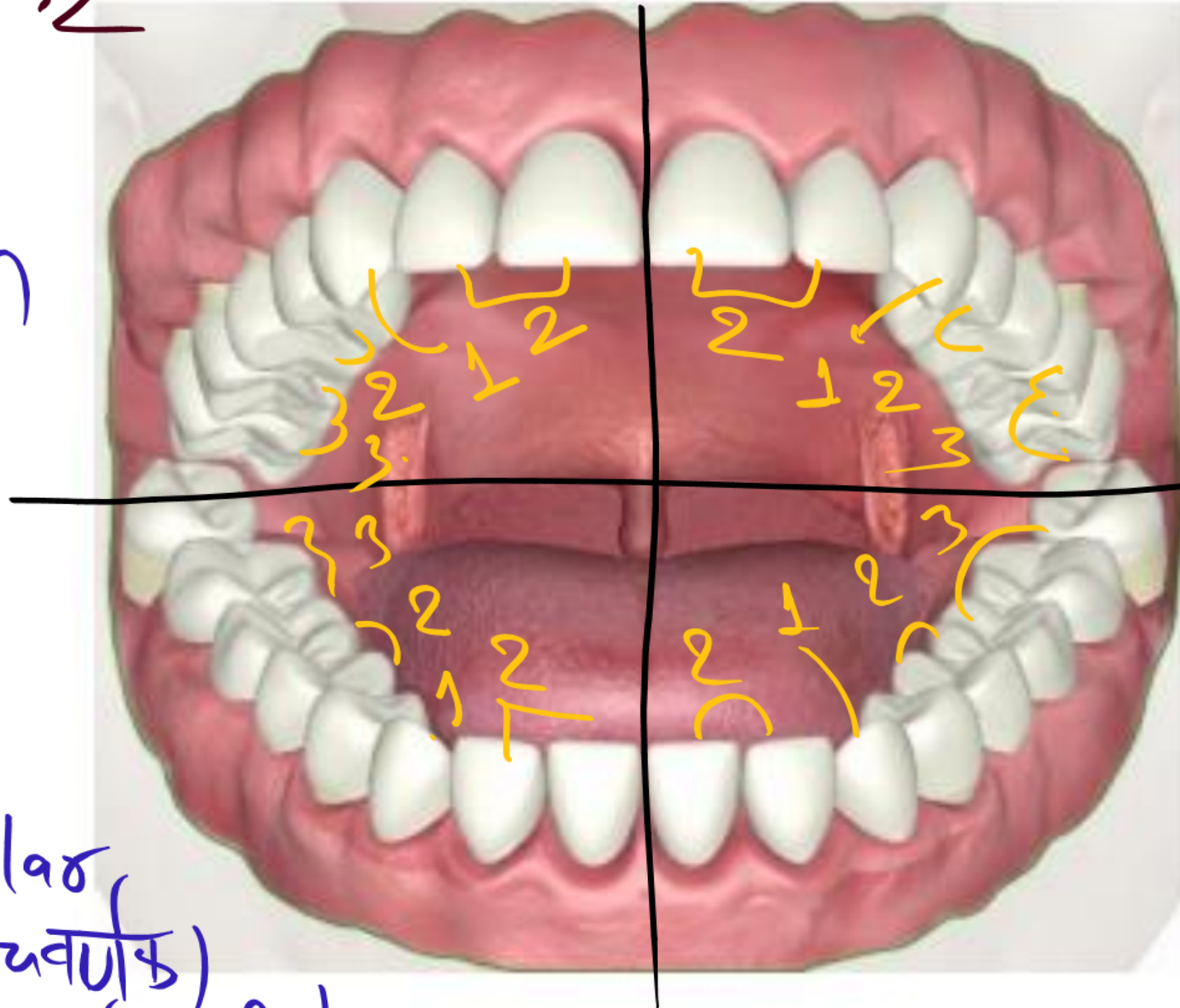

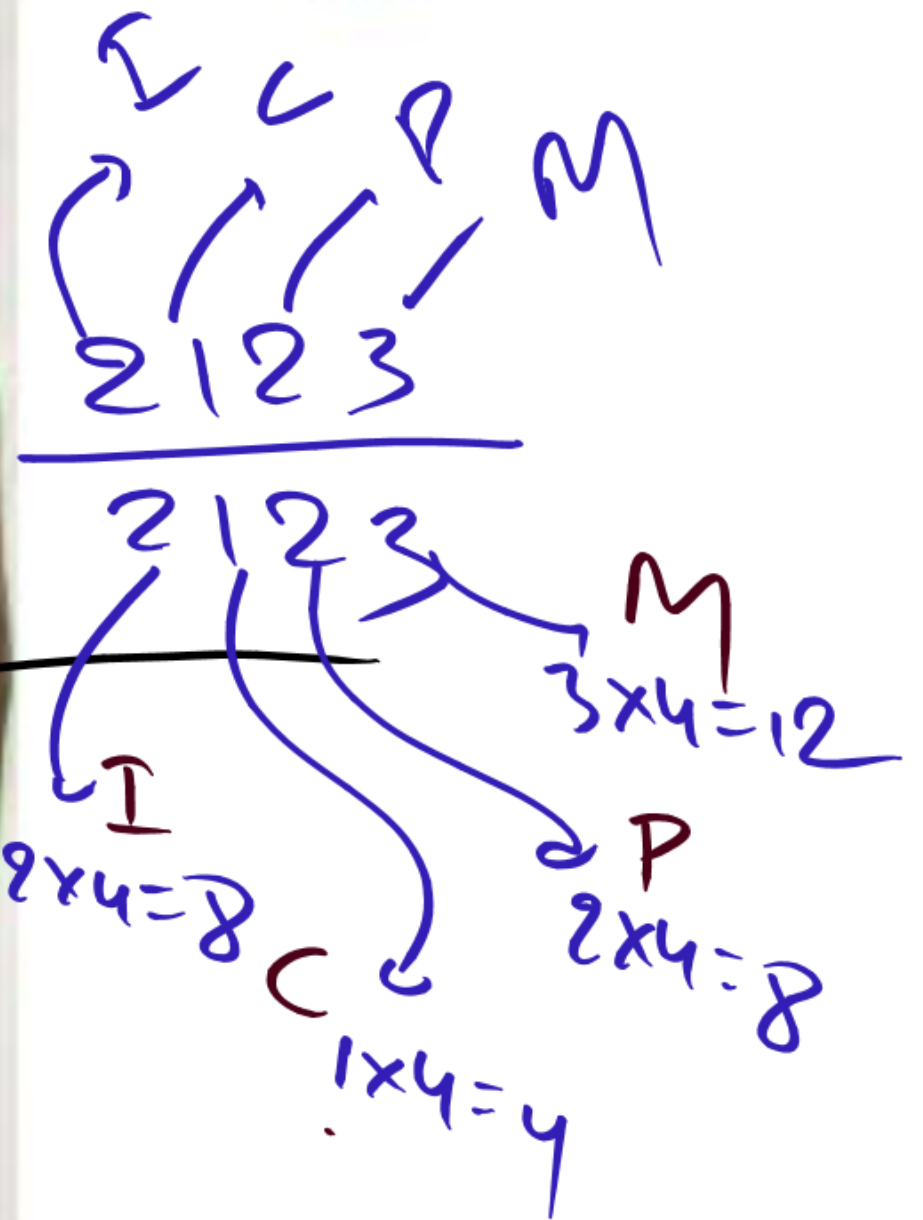

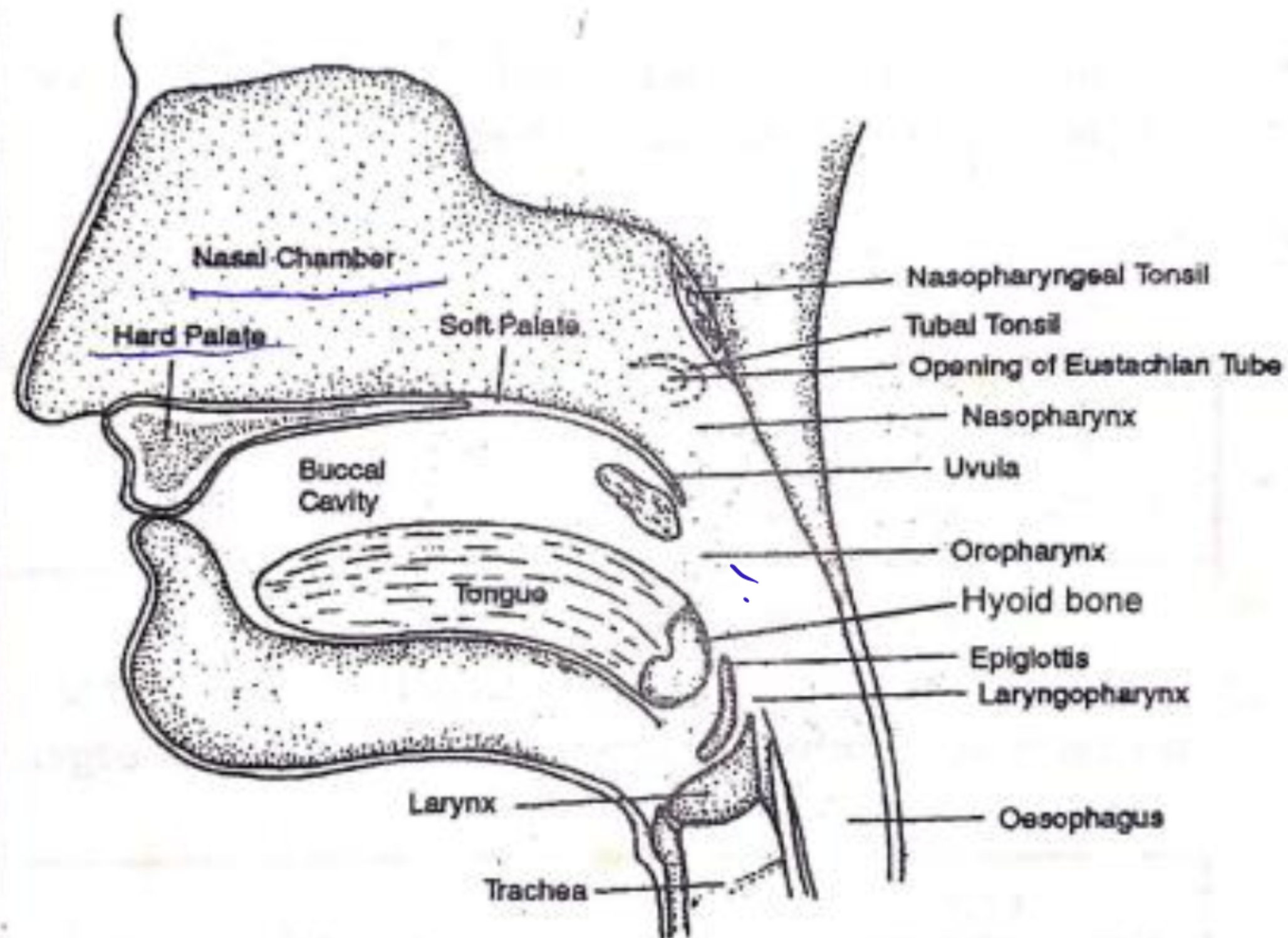

Section of head showing parts of pharynx

Stomach (आमाशय)



The
Officer's
Academy



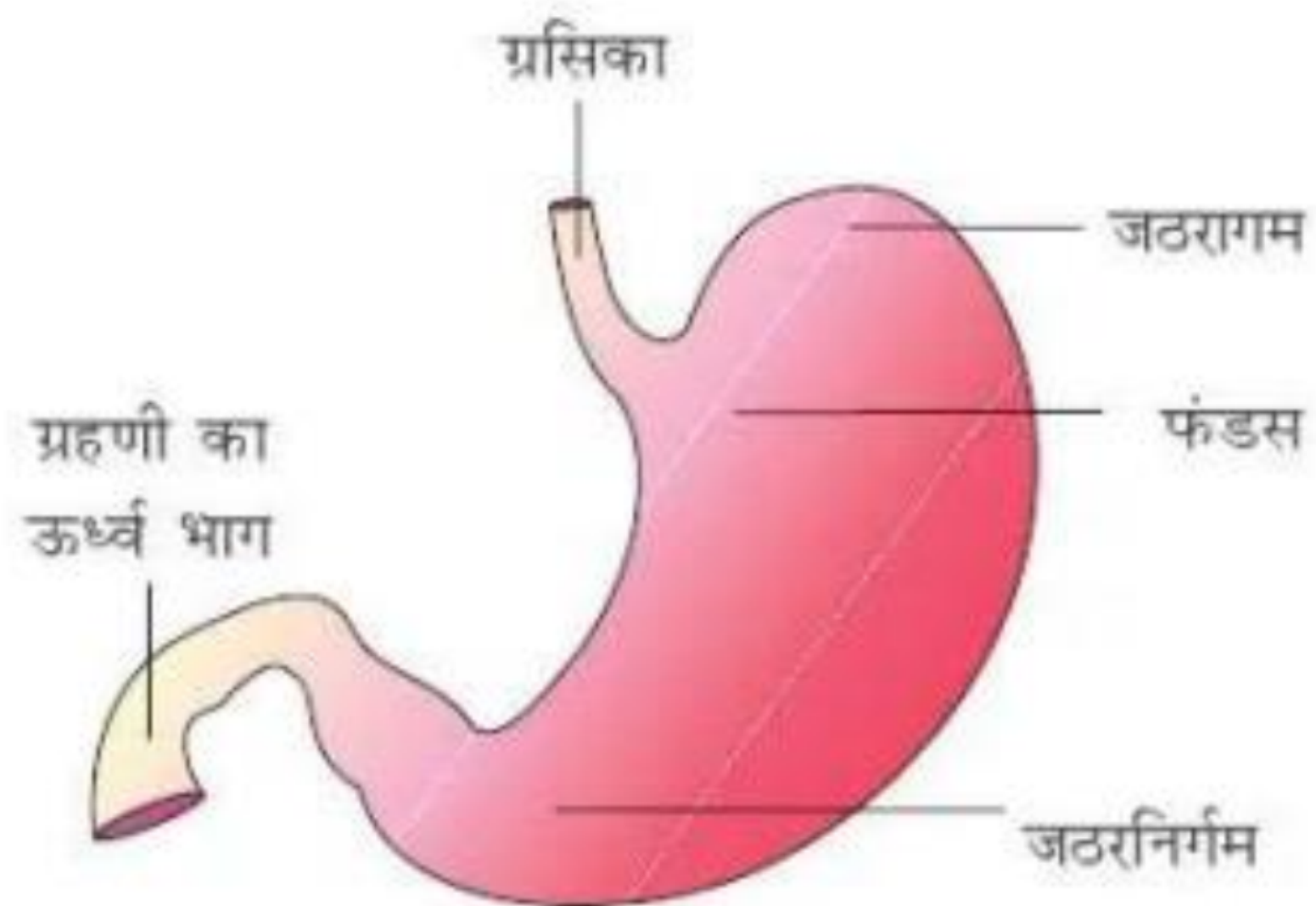

Digestion in Small intestine (छोटी आंत में पाचन)

